

“家里不能没有他，我只想把他救活！”

丈夫身患重病，妻子捐肾救夫



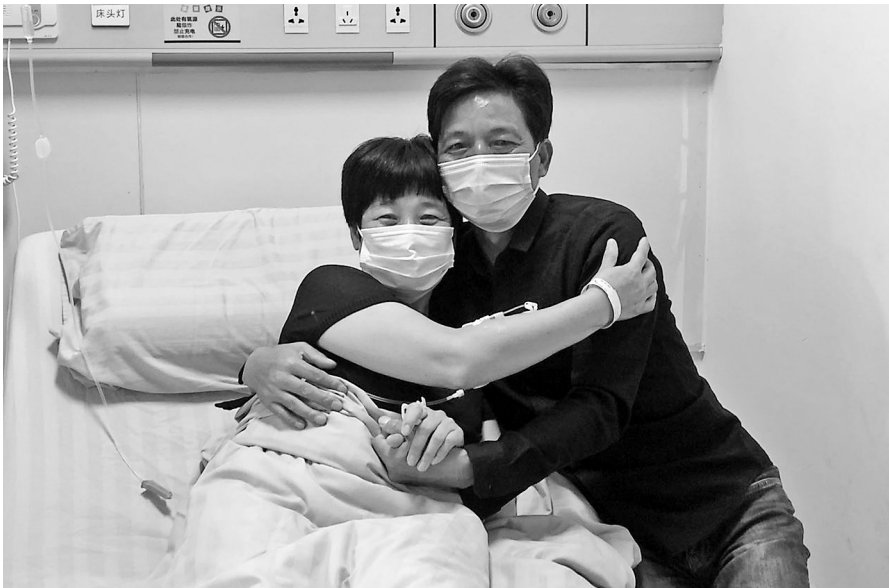

术前夫妻俩在病房内相拥。 通讯员供图

俗话说“夫妻本是同林鸟，大难临头各自飞”。然而，近日在鄞州二院肾移植中心，却有一位妻子在丈夫身患重病时选择挺身而出，毅然决定捐肾救夫。

直系亲属间活体肾移植匹配率可达50% 没有血缘关系的夫妇间匹配率更低

10月21日，丈夫邬俊（化名）顺利从移植隔离病房转入普通病房。“如果没有我的妻子，我这辈子可能就看不到希望了，我很感激她。”邬俊说。

今年53岁的邬俊早在13年前就被诊断出患有慢性肾炎，检查提示为肾功能不全。这么多年来，虽然断断续续地一直在随访和对症治疗，但病情还是逐渐恶化。

约1年前，他的血肌酐指标首次突破500mol/L，这意味着肾功能已经到了衰竭的地步。随后，病情仍在持续恶化，血肌酐化验值也越来越高，最严重时高达741mol/L，医生明确诊断为慢性肾终末期，也就是通常所说的尿毒症。

“毛病到了这一步，只有两条出路，要么透析治疗，要么做肾脏移植手术。”当妻子陈雯（化名）从医生口中得知，透析治疗需要每周2-3次到医院血透或每天在家中自行腹透，而长远来说肾移植则是更为理想的治疗方式，患者术后基本能恢复正常生活和工作时，她便主动向

医生提出了捐肾的想法。尤其是听说鄞州二院14年前曾经有过夫妻间活体肾移植的成功案例，她捐肾救夫的想法更加强烈和坚定。

“没有多想，我只想把他救活，家里没有他天就塌了。”当家里人都劝她不妨边透析边排队等待合适的捐献肾源，陈雯却一口回绝了：“我希望他少受点罪，为了他，我心甘情愿。”

丈夫邬俊虽然并不希望妻子这么做，但是经不住妻子的一再央求和劝说，最终也同意了。

不过，夫妻间肾移植，并不是想捐就能捐成的，还要通过肾脏配型这一关。万幸的是，经过一系列检查，妻子陈雯的身体各个器官功能合格，夫妻俩的基因有一半是匹配的！

“通常来说，直系亲属间活体肾移植匹配率可以达50%，而夫妻间活体肾移植这种匹配概率更低，这对夫妻能配上，着实不容易，可以说是运气爆棚了。”鄞州二院肾移植中心常务副主任唐利说。

3个半小时后，妻子的肾脏植入丈夫体内

10月14日上午，邬俊夫妻俩先后被医护人员推进手术室，一个鲜活的右肾从妻子陈雯身上取出，经过一系列的修补、清洗等处理，肾脏被转移到丈夫邬俊所在的手术室，进行移植手术的关键环节。整个过程由鄞州二院肾移植专家翁国斌主任医师和张曙伟主任医师主刀完成。

3个半小时后，这个饱含着妻子深情厚谊的肾脏最终顺利植入了丈夫体内。术中，丈夫邬俊就已经有了300毫升尿液，术后返回隔离病房后每小时尿量达500毫升以上，这意味着换肾手术十分成功。

术后，丈夫邬俊和妻子在病房重新相见时，不善言辞的他，微笑着对妻子竖起大拇指。这对结婚28

年的老夫老妻，已无需太多的言语，一个眼神，一个动作，就能明白对方的心意。

鄞州二院肾内科和肾移植中心的医护人员也被这对深情的夫妻所感动，“他们的感情真的很好，丈夫患病这么多年，每次来医院复诊、检查，妻子总是陪着，几乎一次不落。”

据了解，这是鄞州二院肾移植团队2020年做的第一例夫妻间活体肾移植手术，也是2019年8月重新开展亲属肾移植手术以来的第7例活体肾移植。目前，夫妻俩均恢复良好，丈夫邬俊的血肌酐值也已恢复至正常水平，预计再过10天即可出院。

记者 陆麒麟
通讯员 谢美君 阮超卿

60多岁女士顽固咳嗽4年 竟是8年前植入的骨水泥 意外跑到了肺主动脉里

近日，60多岁的李女士和家里人经历了一场生死考验。8年前，李女士接受了骨水泥椎体成形手术，没想到碰上了罕见的并发症，当年注入的骨水泥成了卡在肺主动脉上的一把“弯钩”，时刻威胁着她的生命。最终在中国科学院大学宁波华美医院（宁波市第二医院）血管外科的帮助下，成功取出异物，化险为夷。

顽固咳嗽四年 源头竟是罕见并发症

从2017年开始，李女士就时常咳嗽不适，1个月前，咳嗽越来越厉害，甚至咳出的痰还带着血丝。看到这个情况，家里人赶紧陪着老人家到呼吸科就诊。

接诊专科医生详细询问病情，做了肺部CT等常规检查。结果出来后，让家里人大吃一惊——在她的右肺动脉主干上盘绕着一根条索状异物。经过接诊医生仔细询问分析，才联想到8年前患者的一次骨科手术：原来，李女士曾确诊第七胸椎血管瘤，在当地医院接受了微创手术——骨水泥椎体成形术。

医生再三确定，认为该异物就是她咯血不适的元凶，这种问题是很罕见的骨水泥性肺栓塞。

据了解，“骨水泥”是一种骨粘合

剂，是目前骨科椎体成形术使用的一种最主要的成型材料。骨水泥渗漏引起的肺栓塞是其术后一种较为罕见，但严重、具有潜在致命风险的并发症。当椎体内注射骨水泥后，部分从椎体静脉系统迁移，随着静脉血流回流至心脏后，进而从右心室进入到肺动脉内。这种罕见的并发症往往在术后早期就可发现，但李女士术后5年才出现咳嗽等症状，更为罕见。

微创治疗 毫厘之间取出“迷路”骨水泥

“迷路”的骨水泥盘绕在肺动脉达8年之久，长期异物刺激血管壁引起炎症反应，使得李女士出现了刺激性咳嗽、咯血，更为致命的是，形如“弯钩”一般的异物刚好在右肺动脉的主干上。

一旦后期继发血栓，则会引起严重的肺栓塞，造成呼吸困难甚至危及生命。质地坚硬的骨水泥，在血液的冲击下，还可能划伤血管壁，造成大出血。血管外科主任郎德海主任医师详细制定了手术方案，凭借娴熟的血管介入技术与周密的术前准备，仅耗时1小时，在局部麻醉下，血管外科团队就顺利为李女士取出了这根迷路的骨水泥，为患者解除了肺动脉上致命的威胁。

记者 孙美星 通讯员 余钻标

华夏银行 宁波分行
HUAXIA BANK NINGBO BRANCH

龙盈理财

财聚福来

产品名称		期限/ 周期 (天)	认购起点 (万元)	业绩基准 (年化)	发售日期	销售渠道
产品序列	产品属性					
龙盈ESG 固收2号	一年定开	一年	1	4.15%-4.3%	10/22-10/28	柜台 手机 网银
龙盈ESG 混合G款7号	两年定开	两年		4.6%-5.3%	10/23-10/29	
新盈367号 A款	新客户专属	124		4.1%	10/21-10/27	
龙盈混合 G款35号 (一年封闭)	周末嗨购	365		4.1%-5.1%	10/23 (21:00- 10/26 (9:00)	手机

温馨提示：理财产品过往业绩不代表其未来表现，不等于理财产品实际收益。
理财非存款、产品有风险、投资须谨慎。



华夏银行手机银行

华夏银行宁波分行各营业网点

网点	地址	理财热线
分行营业部	鄞州区和源路366号国际金融中心北区E座1楼	87972597
海曙支行	海曙区蓝天路207号	87972652
鄞州支行	鄞州区四明西路142-146号	82816019
慈溪支行	慈溪市新城大道北路338号	58587738
余姚支行	余姚市兰江街道四明西路716-726号	62756699
北仑支行	北仑区新碶宝山路83号、85号、65号203室	86799206
江东支行	鄞州区江东北路281号	83892957
江北支行	江北区宝庆路36-42号	87208109
宁海支行	宁海县桃源街道气象北路650号	82555222
石碣支行	海曙区万兴路1404号	87789186
柴桥社区支行	北仑区柴桥街道万景山路25-27号	86053788