

18岁小伙发烧38℃ 医生“硬”把他留在抢救室

感冒后出现这些症状,要格外当心!

冬春季节是流行性感的高发期。同样是病毒感染的疾病,症状也和感冒类似,但急性病毒性心肌炎的危险程度却要高得多,严重的可致命。最近的两周时间,宁波市第二医院急诊科收治了3名急性病毒性心肌炎的患者,最年轻的只有18岁。

1 孩子就是发个烧,为啥要留在急诊抢救室观察?

“医生,我儿子发烧好几天了!”不久前的一个下午,18岁的小刘(化名)在家人陪伴下来到宁波市第二医院急诊科,他因为发热好几天来就诊。急诊分诊护士为他测了体温,发现超过了38℃,进一步追问症状,得知小刘几天前就出现胸闷症状,但是他根本没放在心上。

警觉的分诊护士赶紧给小刘做了一个心电图检查,发现心电图有异常。虽然小刘看上去神志清醒,呼吸也比较顺畅,但他的血氧

饱和度检测只有92%-93%,低于正常值,护士赶紧叫来了急诊医生刘凌勇进行紧急处理。

小刘被送到急诊抢救室后,刘凌勇为他做了床边的肌钙蛋白检测,检测结果比正常值高出不少,这意味着小刘已经存在心肌损伤了。当值的急诊科二线医生石永伟判断患者绝对不是普通的感冒发热这么简单,很可能是出现了急性病毒性心肌炎。床边B超也显示患者的左心收缩力已经下降,

CT检查显示两肺都是毛玻璃改变,可能有肺水肿的情况。

医生告诉小刘的父母,孩子病情很重,要在急诊抢救室密切观察,以应对随时可能出现的紧急情况。

看着孩子情况还不错,小刘的父母觉得医生是不是有点小题大做了,石永伟反复劝说家长,不要被表象迷惑,患者的病况并不乐观,随时都可能加重。将信将疑之下,小刘一家听从医生的安排,留在抢救室。

2 短短两小时病情急转直下,紧急用上了人工心肺

之后小刘的病情进展证实了石永伟的判断。虽然医护团队积极治疗,但两个小时后,小刘的情况还是急转直下:大汗淋漓,呼吸困难,即使吸氧,氧饱和度也不能维持到正常的水平。“我们把鼻导管给氧的浓度从每分钟3升加大到10升,血氧还是不能维持正常。换上上面罩高流量吸氧,血氧饱和度也只能维持在94%-95%。”石永伟介绍,再次为患者做床边B超检查,发现两肺有严重弥漫

性水肿改变,说明肺水肿加重了,心脏功能也进一步下降。

“这情况很凶险,患者心脏功能很差,随时可能出现心脏停跳的情况,我们马上为他进行了气管插管,用呼吸机帮助维持正常的呼吸。”石永伟说,患者的呼吸虽然得以维持,但因病毒感染收缩力明显下降的心脏仍岌岌可危,随时可能停跳。医生建议,马上进行ECMO(人工心肺)治疗,让脆弱的心脏有喘息之机。

“急性病毒性心肌炎的病情进展很快,心脏停跳后对全身重要脏器都会造成损伤,一旦救治不及时,可能留下严重的后遗症。”石永伟说。小刘在ICU用上ECMO五天后,情况渐渐好转,转到了普通病房。

小刘父母回忆起孩子的整个救治过程,既庆幸又后怕,如果不是分诊护士仔细询问病史,急诊医生反复劝说留院观察,重症医学科等多学科团队及时救治,后果不堪设想。

3 感冒后如果出现胸闷心慌,要警惕病毒性心肌炎

“在感冒高发季,病毒性心肌炎的患者也会相应增多,最近两周我们收治了3例急性病毒性心肌炎的患者,都是青壮年。”宁波市第二医院急诊科主任刘鹏介绍,这些患者都有一个共同的特点,就是入院前几天有感冒、发烧,之后又出现了胸闷、心悸、乏力等症状。

刘鹏介绍,病毒感染后身

体抵抗力下降,如果病毒直接攻击心肌细胞,造成心肌局限或弥漫性的急性或慢性病变,就会造成心肌炎。心肌炎的早期症状不明显,可能只有胸闷、乏力等表现,到了后期可能出现胸痛、头晕、呼吸困难等症状。严重的会出现心律失常、心力衰竭、心源性休克甚至死亡。

“感冒或流感引起心肌炎

的概率很低,不需要过度紧张。但要注意的是,如果感冒了,又出现了感冒以外的症状,要格外当心。”刘鹏介绍,特别是平时身体健康、没有基础疾病的青壮年人群,如果感冒后出现了心慌、胸闷、胸痛、呼吸困难等情况要引起重视,及时就医。

记者 孙美星 通讯员 郑轲



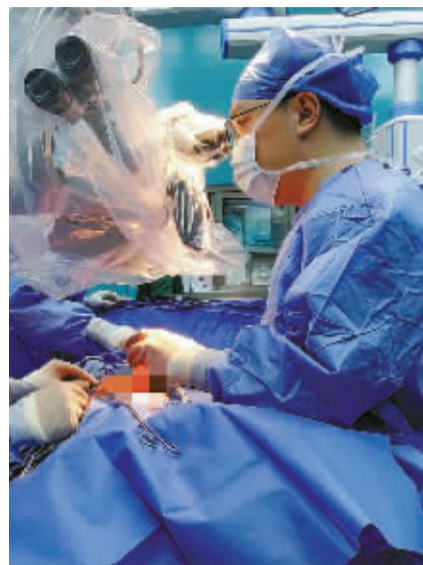

徐斌医生在手术中。

爱嚼槟榔患上口腔癌 医生为他做了“新嘴”

“医生,谢谢你给我做了‘新嘴巴’。现在嘴不痛了,也能张大挺多,吃东西方便多了。”近日,40岁的邱先生和宁波市第二医院口腔颌面外科副主任徐斌道别。他打趣,很快能带着“新嘴巴”去见客户了。

邱先生是个小老板,应酬也多。10多年前,他喜欢上嚼槟榔,觉得能提神、减压。其实,嚼槟榔对身体有害的道理,他是懂的,但认为是小概率事件。3个多月前,邱先生开始张不开嘴,就连吃饭也很勉强,只能拿调羹把精细的食物平着送进嘴巴。此外,说话也开始变得含糊不清,像大舌头一样。但由于工作忙,没有及时去医院。直到前阶段出现了疼痛,才引起了警觉,辗转了几家医院,最后在专科医生的推荐下来到徐斌的门诊。

经检查,徐斌发现,邱先生左右两侧的口腔黏膜纤维化严重,更糟糕的是,让其疼痛的根源在于左侧口腔黏膜上有个菜花状的溃疡,直径在2厘米左右。经后续活检验证,邱先生被确诊为左颊部鳞状细胞癌,属于口腔癌范畴。

医生认为,其口腔纤维化和口腔癌的主要原因正是长期嚼食槟榔。

后悔已无济于事,治疗才是当务之急!手术开始了,医生先切除病变部位,再进行淋巴清扫。修补手术也同期进行。手术的复杂性不言而喻。当天,两组6名医生,轮班做了10个小时,终于顺利为邱先生造了一张“新嘴”。

术后,移植的皮瓣成功存活,邱先生也成功恢复了吞咽、进食和言语功能,面容和之前相差不大。他对手术效果表示满意,接下来还会配合放疗等治疗。

徐斌介绍,口腔癌的主要病因包括:长期嗜好烟酒;口腔卫生差;异物长期刺激;营养不良导致黏膜白斑与红斑、经久不愈的溃疡;长期大量食用槟榔等。他提醒市民,别抱侥幸心理,别吃槟榔、少碰烟酒,降低口腔癌的致病风险。

记者 王颖 通讯员 张宇辉 文/摄

分类信息 【刊登热线】
56118885
56118880

办理地址:海曙区: 梁南街62号(都市仁和中)20楼2011室
鄞州区: 宁东路901号宁波报业传媒大厦一楼

法律服务

●离婚、房产、经济纠纷 87295238

声明公告
刊登热线:
56118880

●余姚市鼎程雨棚厂遗失财务章、法人章(慕双可),声明作废

●宁波智米电器有限公司遗失公章一枚,编号:330282037,9692,声明作废

●慈溪市古塘爱嘉家具店遗失财务专用章一枚,编号:3302820302726,声明作废

●宁波杭州湾新区鸿业商业运营管理有限公司遗失公章一枚,编号574904891110601,声明作废

●宁波冲锋测绘有限公司遗失公章和财务章各一枚,声明作废

●宁波威锋紧固件有限公司遗失合同章一枚,编号3302190049290,声明作废

●浙江省宁波军分区人武部集中核算专户遗失开户许可证,许可证核准号J3320017664102,账号:3901110009200082474,声明作废

●宁波市鄞州潘火顺熙贸易商行遗失宁波市鄞州区市场监督管理局2022年3月30日核发的营业执照副本92330212MA2H714370,声明作废

宁波蓝城环保技术有限公司6万吨/年飞灰、污泥和活性炭综合利用项目环境影响评价第二次公示

宁波蓝城环保技术有限公司6万吨/年飞灰、污泥和活性炭综合利用项目环境影响评价报告征求意见稿已编制完成,现公开下列信息,并征求与该建设项目环境影响评价有关的意见。一、环境影响评价报告征求意见稿全文的网络链接及查阅纸质报告书的方法和途径:1、征求意见稿全文的网络链接:https://www.zh.gov.cn/art/2024/1/17/art_1229630358_59317198.html;2、查阅纸质报告书的方式和途径:公众可以联系建设单位进行查阅。二、征求意见的公众范围本次征求意见的公众范围为项目环境影响评价范围内的公民、法人和其他组织,评价范围包括宁波市镇海区、慈溪市两个区(市)的部分区域。三、公众意见网络链接https://www.zh.gov.cn/art/2024/1/17/art_1229630358_59317198.html;四、公众提出意见的方式和途径公众可以通过信函、电子邮件或其他方式,在规定时间内将填写的公众意见表等提交建设单位,反映与建设项目环境影响评价有关的意见和建议。公众提交意见时,需提供真实姓名、联系方式、常住地址等,以便根据需要进行反馈。建设单位:宁波蓝城环保技术有限公司 联系人:李工 联系电话:13757433996 地址:浙江省宁波市宁波石化经济技术开发区邮编:315207 邮箱:2541417987@qq.com;五、公众提出意见的起止时间2024年1月17日至2024年1月31日。

●本人潘福遗失海警执法证一本,证件编号:0557190,声明作废

●慈溪市胜山翔岭汽车配件厂遗失公章一枚,编号3302820079158,声明作废

●舒亮遗失宁波悦秀房地产开发有限公司开具的发票一份,发票代码:033022100105,号码00043265(50000元)声明作废

●宁波宝承供应链管理服务有限公司遗失公章(编号:33020510010253)一枚,声明作废

寻找弃婴(儿童)生父母公告

2009年8月20日在余姚市朗霞街道新村拾获女性弃婴1名,出生日期2007年3月10日,患有先天性心脏病且为RH阴性AB型血,目前身体良好,但需每日服药。捡拾时身穿淡黄色上衣、淡蓝色裤子、红色鞋子,带有一个写着出生日期的纸条。请孩子的亲生父母或者其他监护人持有有效证件与陈老师联系,联系电话0574-62709870地址:余姚市凤山街道玉皇山公园3号楼即日起60日内无人认领,孩子将被依法安置。余姚市民政局 2024年1月18日

